

女性生殖系统解剖

- 第一节 骨盆
- 第二节 外生殖器
- 第三节 内生殖器
- 第四节 邻近器官
- 第五节 血管、淋巴及神经
- 第六节 骨盆底



(一) 骨盆的组成

- 骨盆的骨骼
- 骨盆的关节
- 骨盆的韧带



1、 骨盆的组成

- 骶骨 (**os sacrum**)
- 尾骨 (**os coccyx**)
- 左右两块髋骨 (**os coxae**)
 - 髌骨 (**os ilium**)
 - 坐骨 (**os ischium**)
 - 耻骨 (**os pubis**)



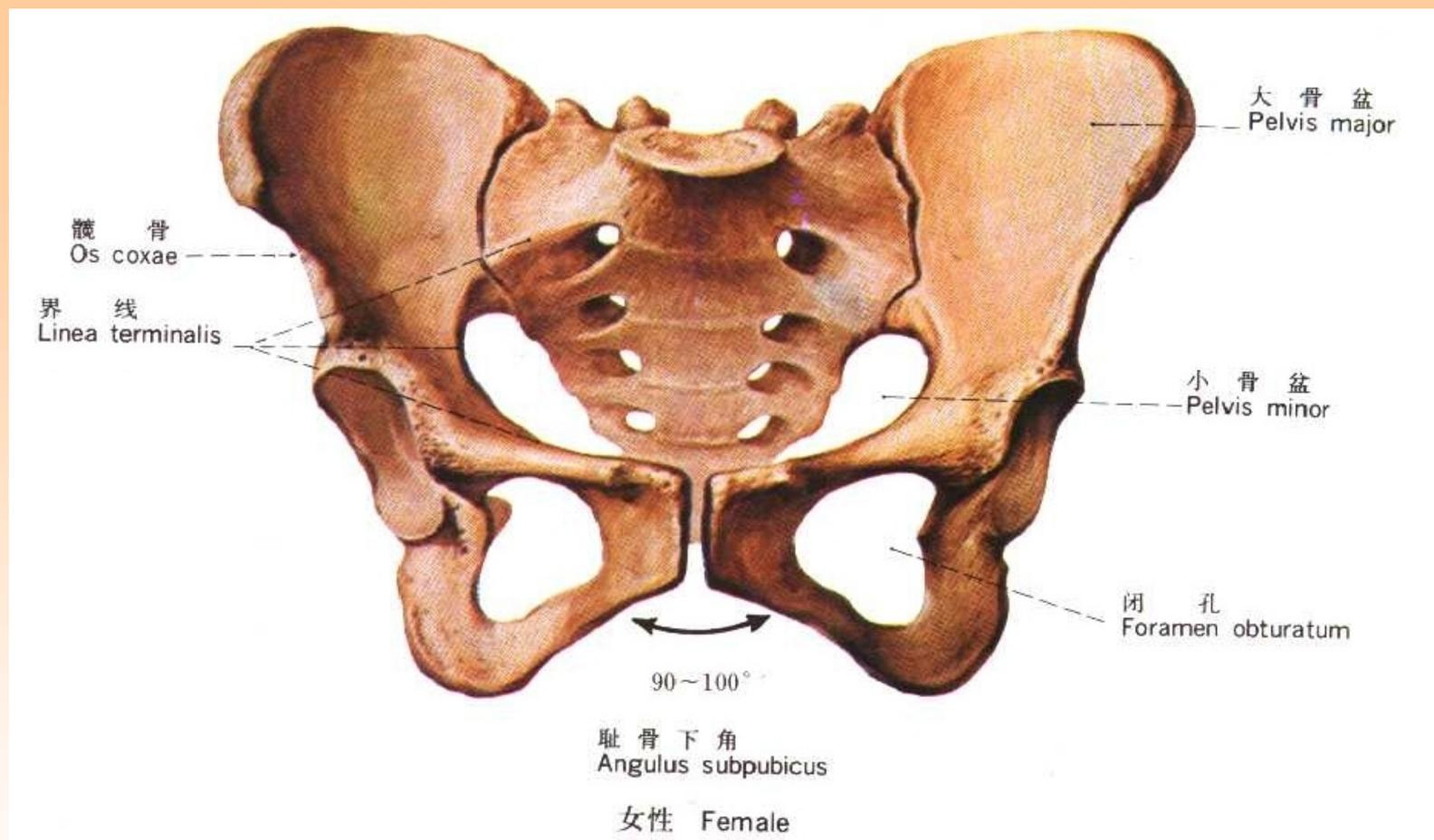

1-01. 女性生殖系统解剖

2、骨盆的关节

- 耻骨联合
- 骶髂关节 (sacro-iliac joint)
- 骶尾关节 (sacro-coccygeal joint)

3、骨盆的韧带

- 骶结节韧带
- 骶棘韧带

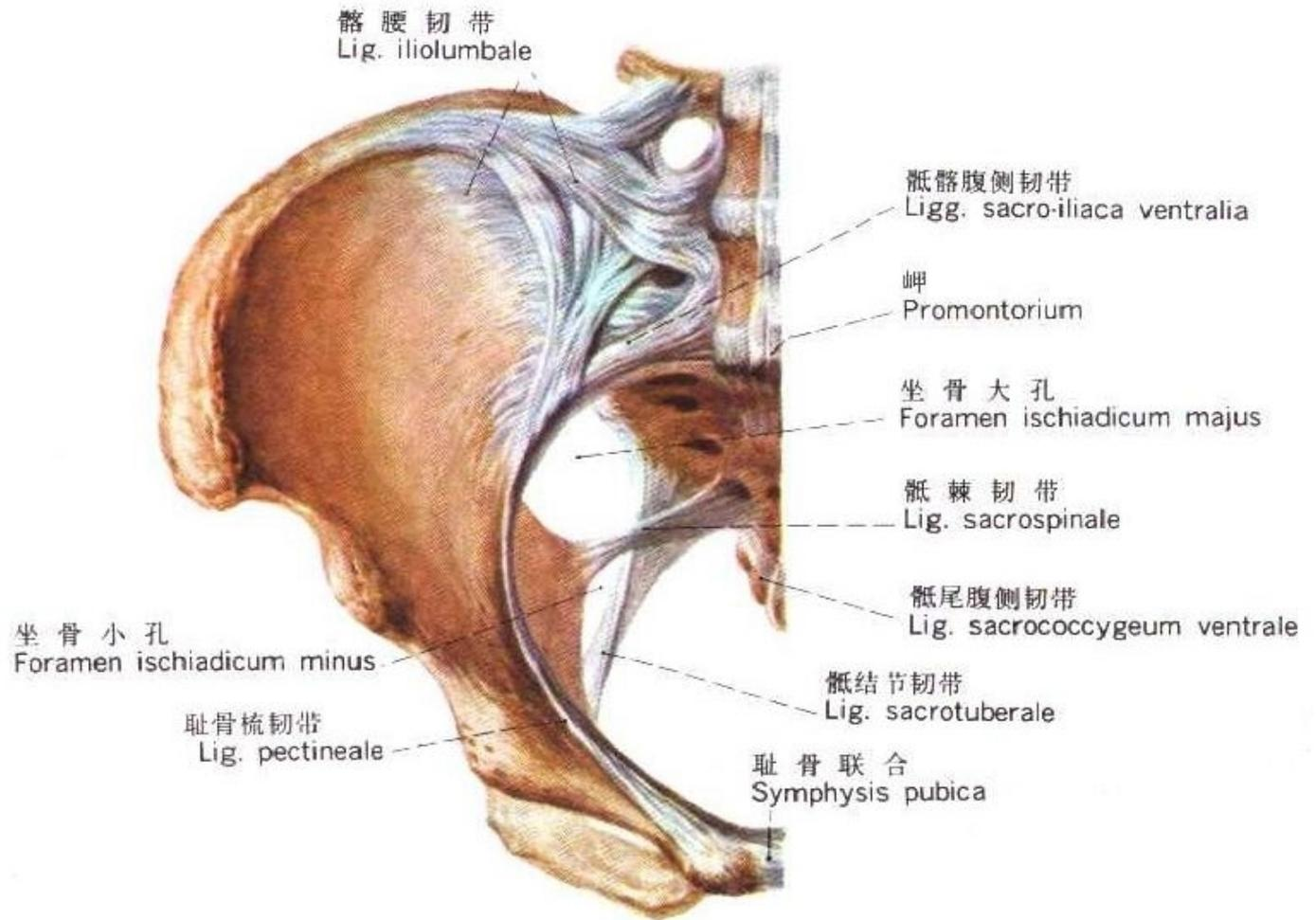

72. 骨盆的韧带(前面观)
The ligaments of the pelvis. Anterior aspect

72. 骨盆的韧带(前面观)
The ligaments of the pelvis. Anterior aspect



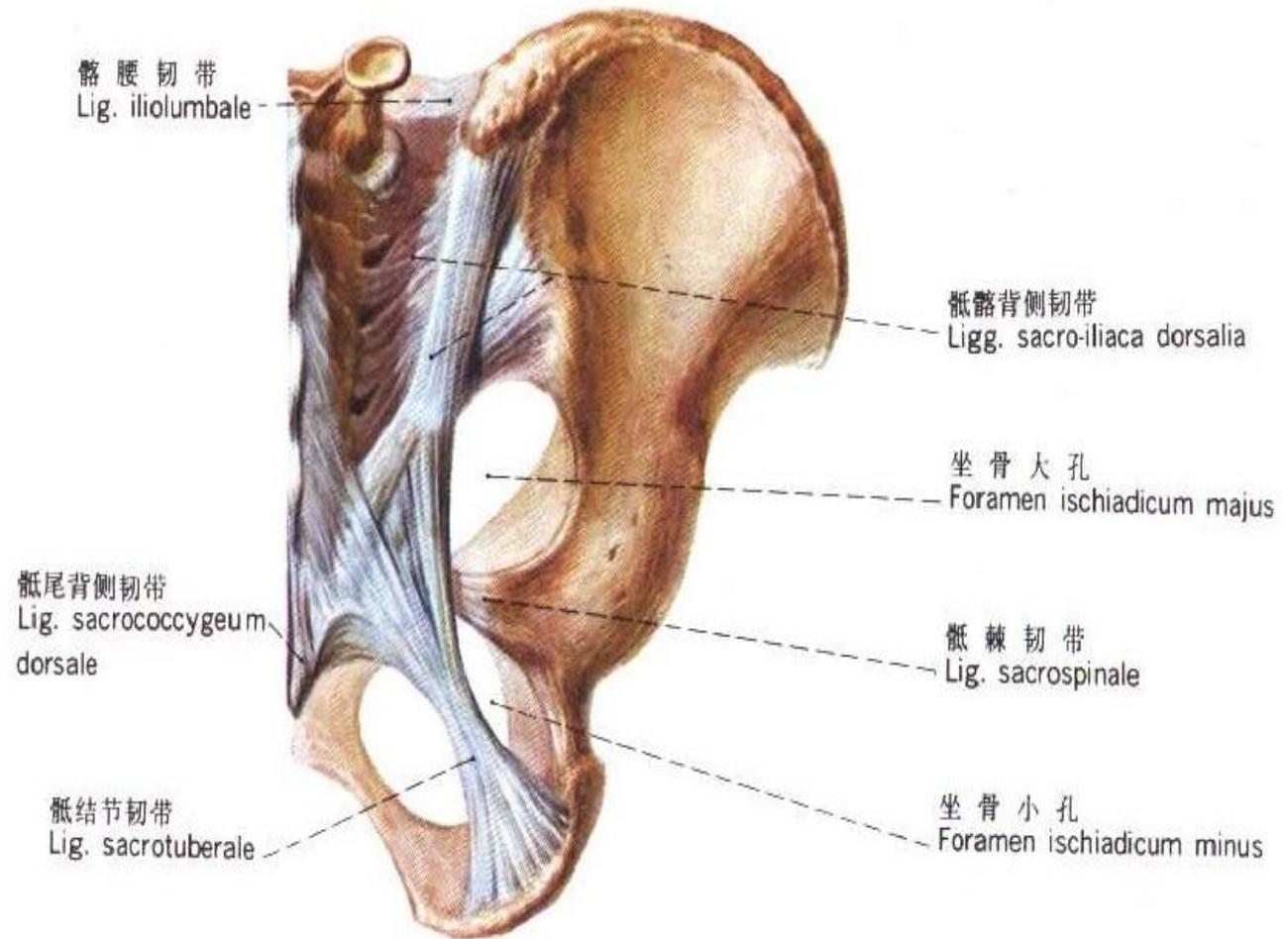

(二) 骨盆的分界



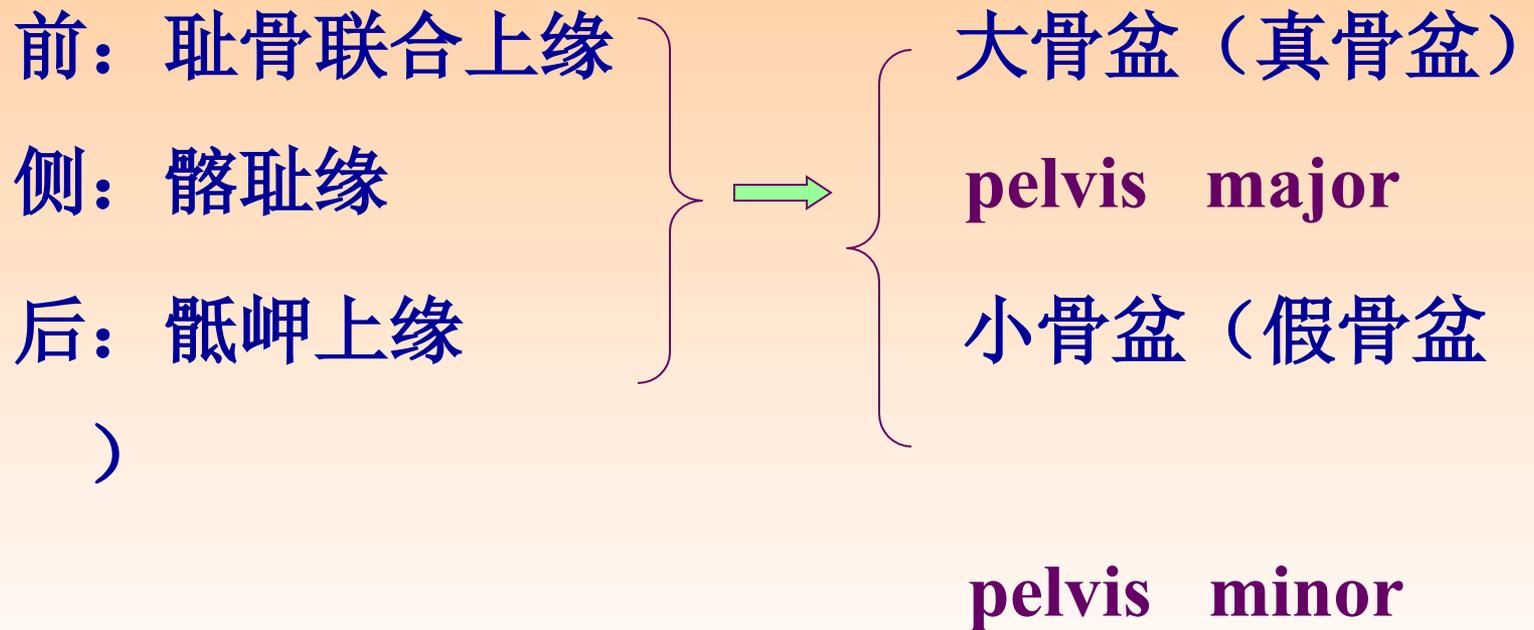

骨盆的类型

- 女型
- 扁平型
- 类人猿型
- 男型

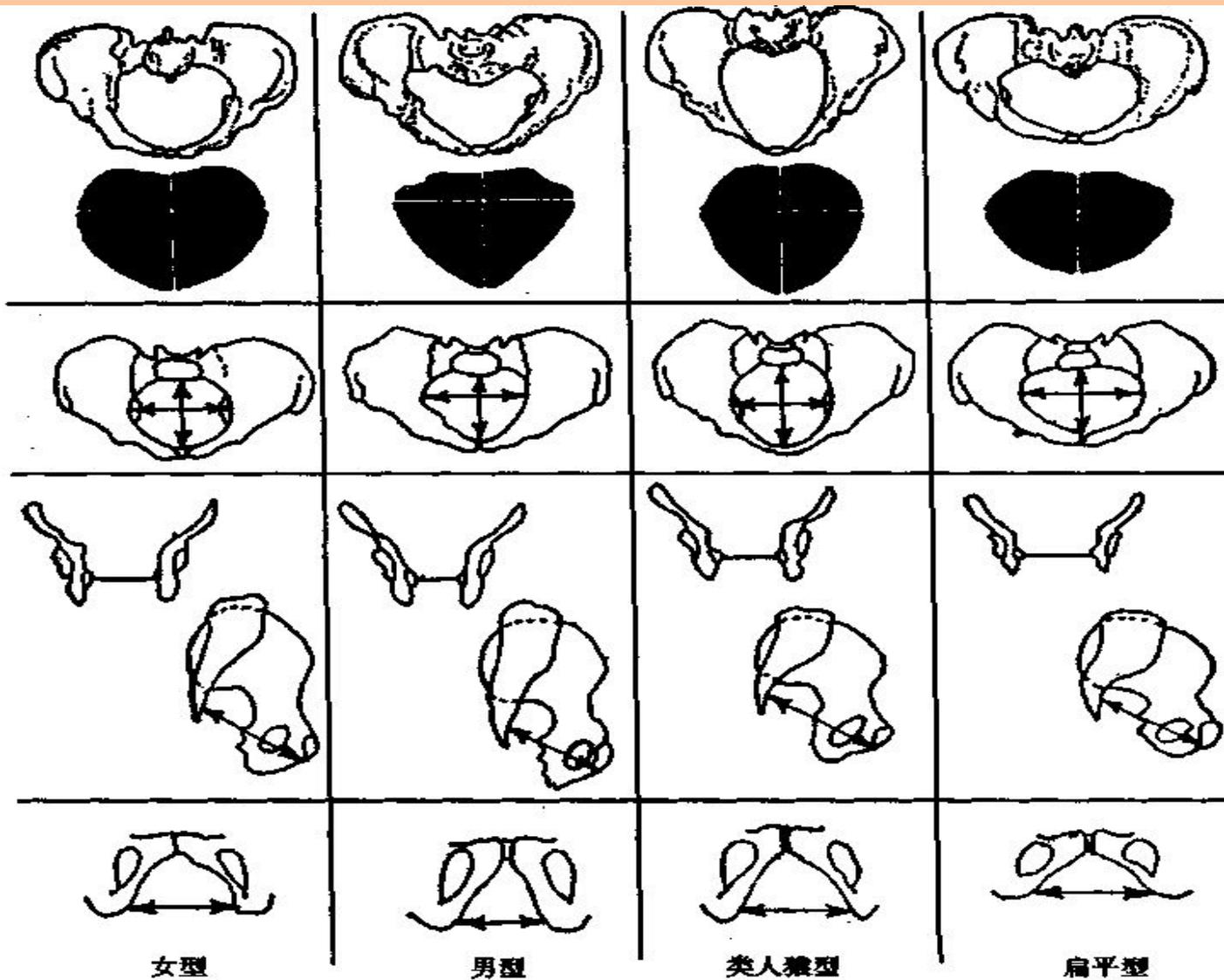

图 2-3 骨盆的 4 种基本类型及其各部比较

1-01. 女性生殖系统解剖



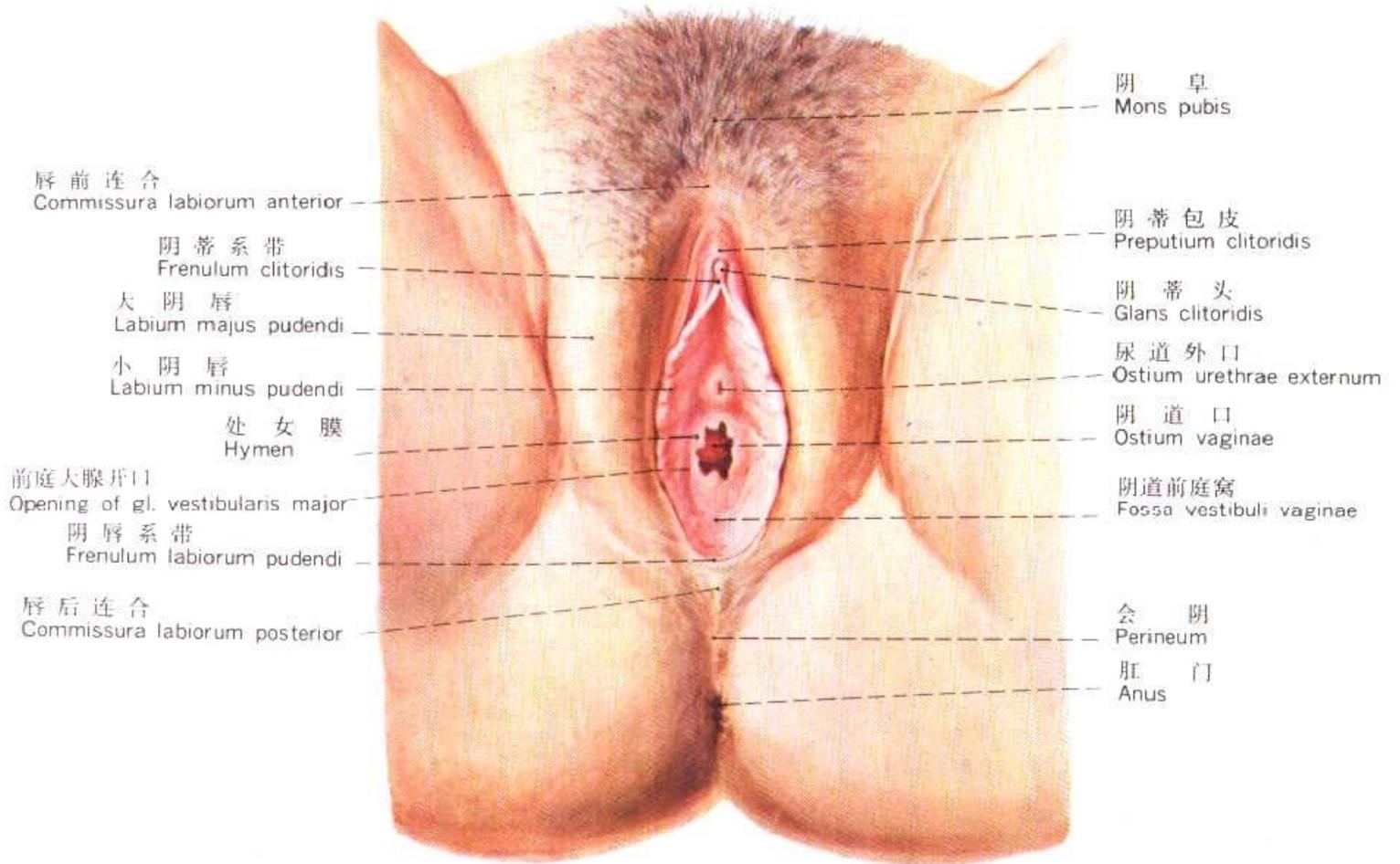

165. 女性外生殖器
 Female external genital organs

1-01. 女性生殖系统解剖

内生殖器

- 阴道 (**vagina**)
 - 上宽下窄
 - 前壁短、后壁长
 - 前、后、左、右穹隆

(**vaginal fornix**)
- 阴道壁为
 - 复层鳞状上皮
 - 无腺体
 - 有周期性变化



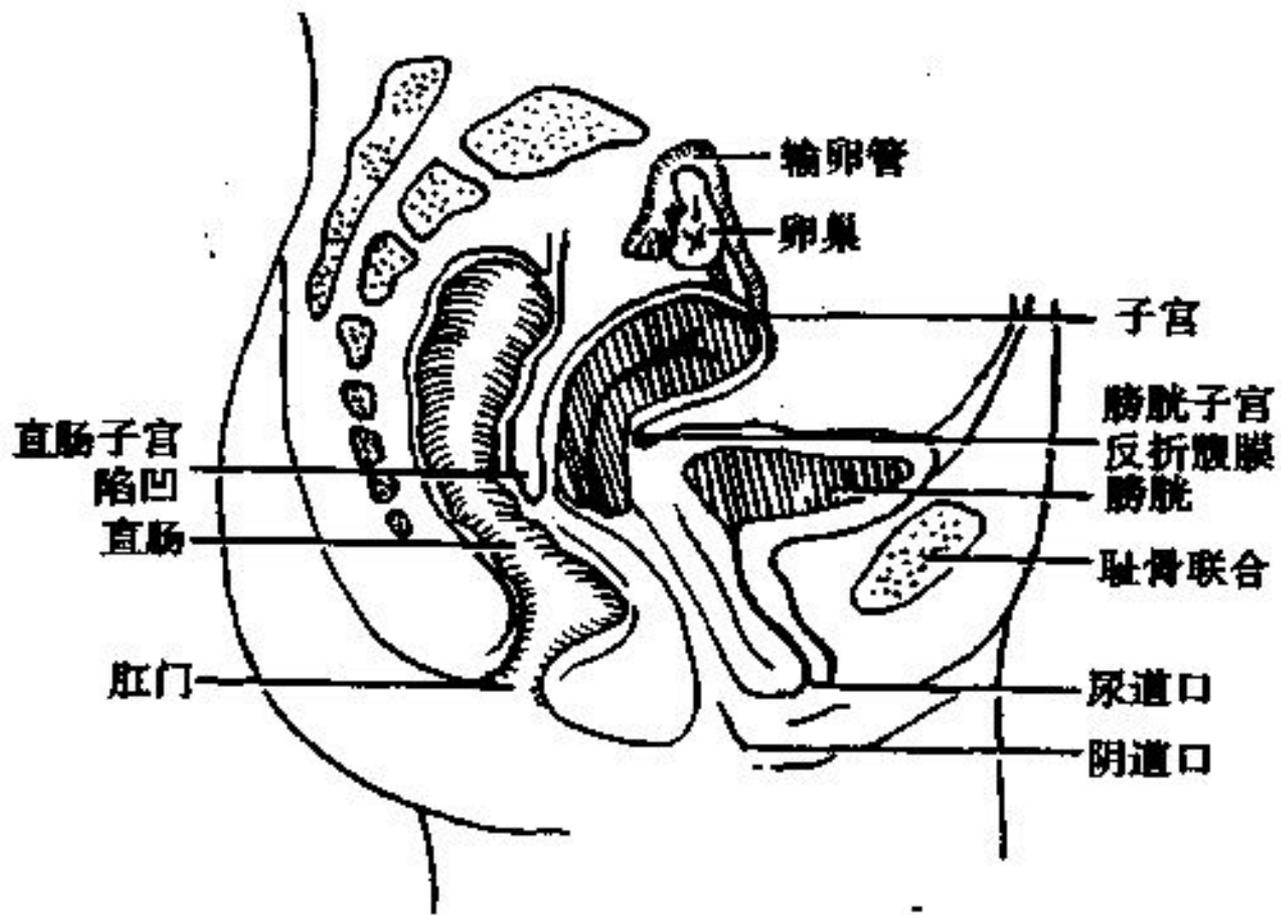

(1) 矢状断面观



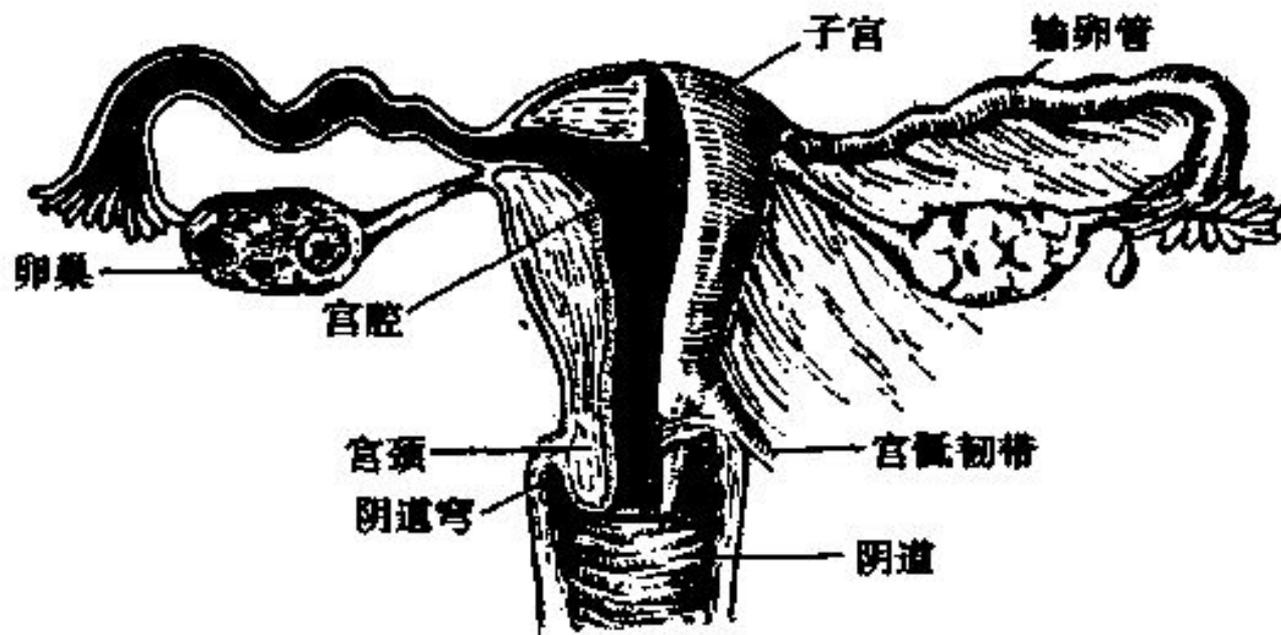

(2) 后面观

(1) 矢状断面观

1-01. 女性生殖系统解剖

(二) 子宫 (**uterus**) :

- 形态 { 倒置梨形
- 宫底、宫角、宫体、宫颈
- 子宫峡部 { 上: 解剖学内口
(**anatomical internal os**)
下: 组织学内口
(**histological internal os**)
- 宫颈管 { 内口
外口 { 未产: 圆形
已产: 一字型

以上内容仅为本文档的试下载部分，为可阅读页数的一半内容。如要下载或阅读全文，请访问：<https://d.book118.com/718050123005007006>