

# 慢性支气管炎

chronic bronchitis

温医附二院呼吸科

徐永安

1 2016

# 一节 概述

## GENERAL INTRODUCTION

### 一、支气管结构：

#### 1、横向 (支气管分三层)

假复层柱状上皮夹杯状细胞  
粘膜

粘膜下层 —— 含混合腺

外 膜

—— 软骨





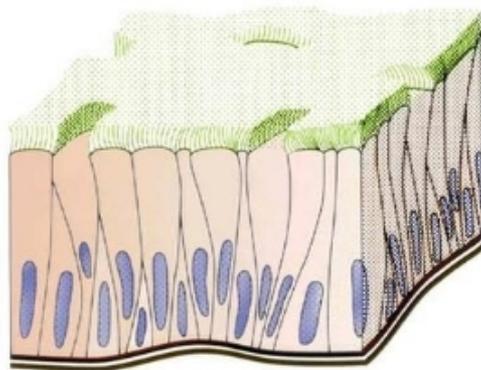

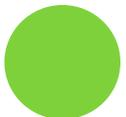

● 一节 概述



● 气道部、呼吸部



● 叶、段、小、细、终



● 呼细、管、囊、泡



● 纵向猜



● 气道部：叶支气管 -----终末细支



● 呼吸部：呼吸性细支气管-----肺泡





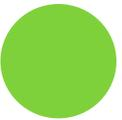

## 一节 概述

定义definition：

- | 指气管、支气管粘膜及其周围组织的
  - | 慢性非特异性炎症。
  - | 名词区别：
    - | 上感---指外鼻孔至环状软骨下缘部位感染，大多7天愈。
    - | 急性气管-支气管炎---可在3周内完全恢复。
- 



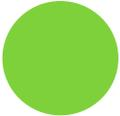

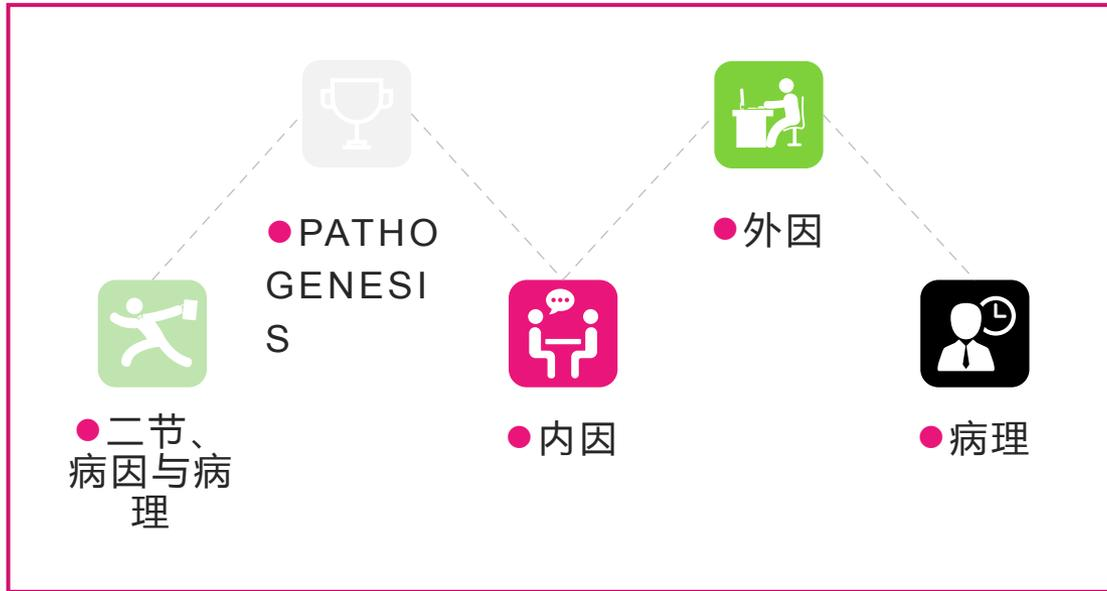

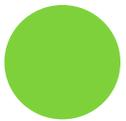

## 二节、病 因

### 一、外因

#### 1 吸入有害气体

吸烟：从纤毛到肺泡各种损害。上皮鳞化（敏感，不敏感）。

空气污染：工业废气、汽车尾气、灶间的煤烟等

职业粉尘与化学：损伤气道上皮

#### 2 过敏

气道炎症与损伤。

#### 3 寒冷气候

纤毛活动障碍，吞噬细胞功能减退，粘膜缺血。

#### 4 继发感染（下一张）



●二节、  
病 因

●继发感  
染，

●病毒，

●支原体，

●细菌，

●p19



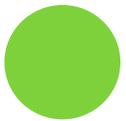

## 二节、病因

### 二、内因

#### 1 免疫功能下降

局部：鼻、咽功能减退，镇咳剂滥用。

全身：年老（60-65岁）、过度疲劳。

Y YAN BUSTS

#### 2其他

植物神经功能紊乱、

营养因素（Vit C、A缺乏） 遗传因素

### 三、病理

支气管上皮损伤、鳞化、中性与淋巴细胞浸润



## 三节、临床表现

### CLINIC MANIFESTATION

#### 1 症状

诱发因素 + 咳 痰 喘 炎



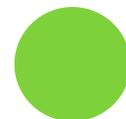

### 三节、临床表现

#### 1诱发因素

刺激性气体，气候变化，受凉感冒，过度劳累，上感迁延不愈。

#### 2咳嗽

晨起，晚临睡前明显。

#### 3咯痰

以晨起为多，沫，粘，脓。老慢支：稠，硬，块。

(肺不张，肺炎等)



• 三节、临床表现



4

#### 喘息

- | A支气管痉挛引起。
- | B肺功能减退引起。  
(下次肺气肿时细说)



5

#### 炎症性改变

- 反复感染。脓痰、严重者  
可发烧，
- | WBC增高。

以上内容仅为本文档的试下载部分，为可阅读页数的一半内容。如要下载或阅读全文，请访问：<https://d.book118.com/967106024160010010>